

症例 3 解説

【症例】

- ・ 患者：70歳代女性
- ・ 既往：なし
- ・ 労作時呼吸困難を主訴に前医を受診し、胸部X線検査で左胸水貯留を認め、当院へ紹介受診
- ・ 癌性胸膜炎疑いで高度血性の胸水を提出

【選択肢】

1. 良性（反応性中皮細胞）
2. 悪性中皮腫
3. 腺癌

LBC(Pap) × 10



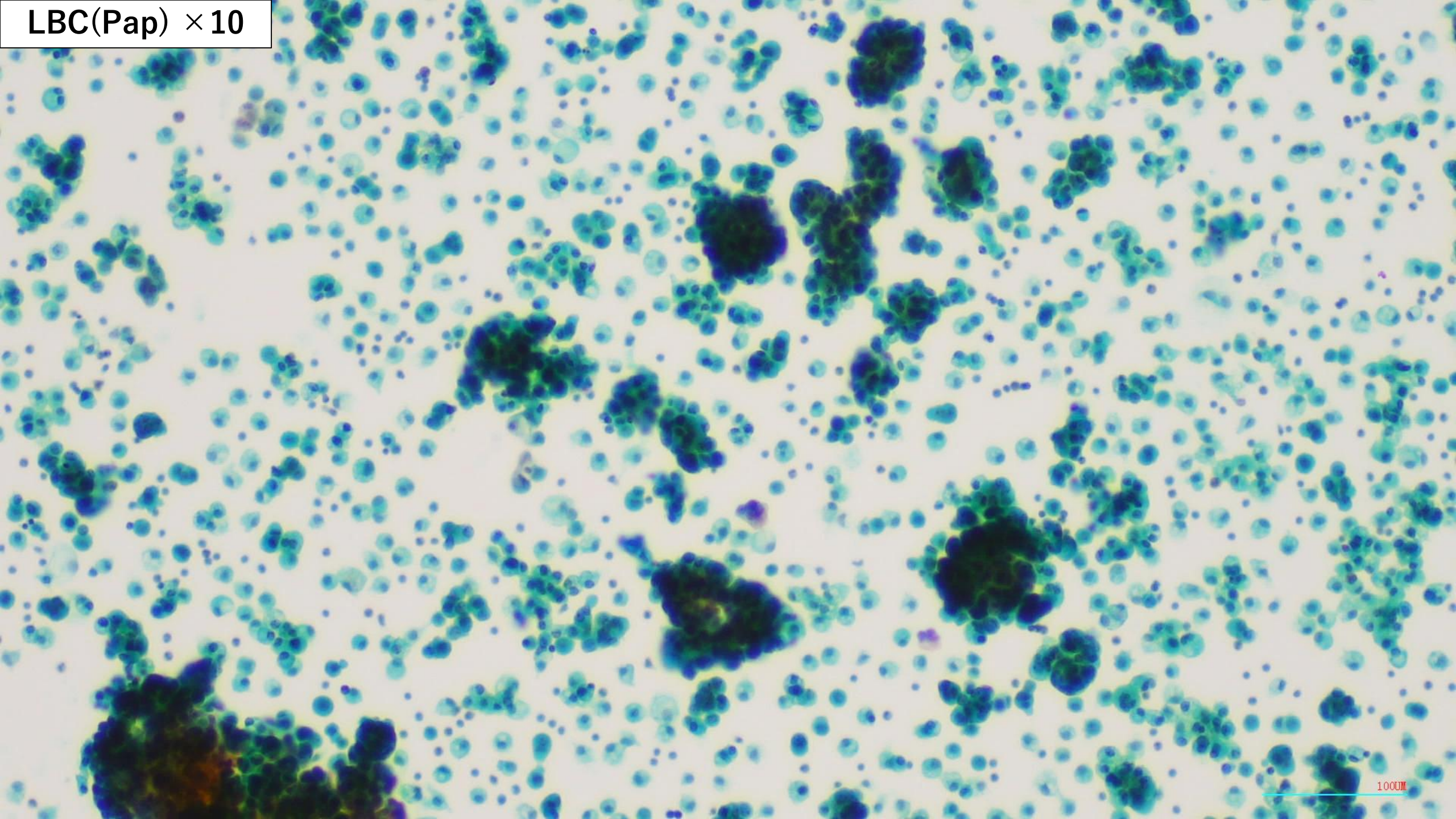

LBC(Pap) × 20



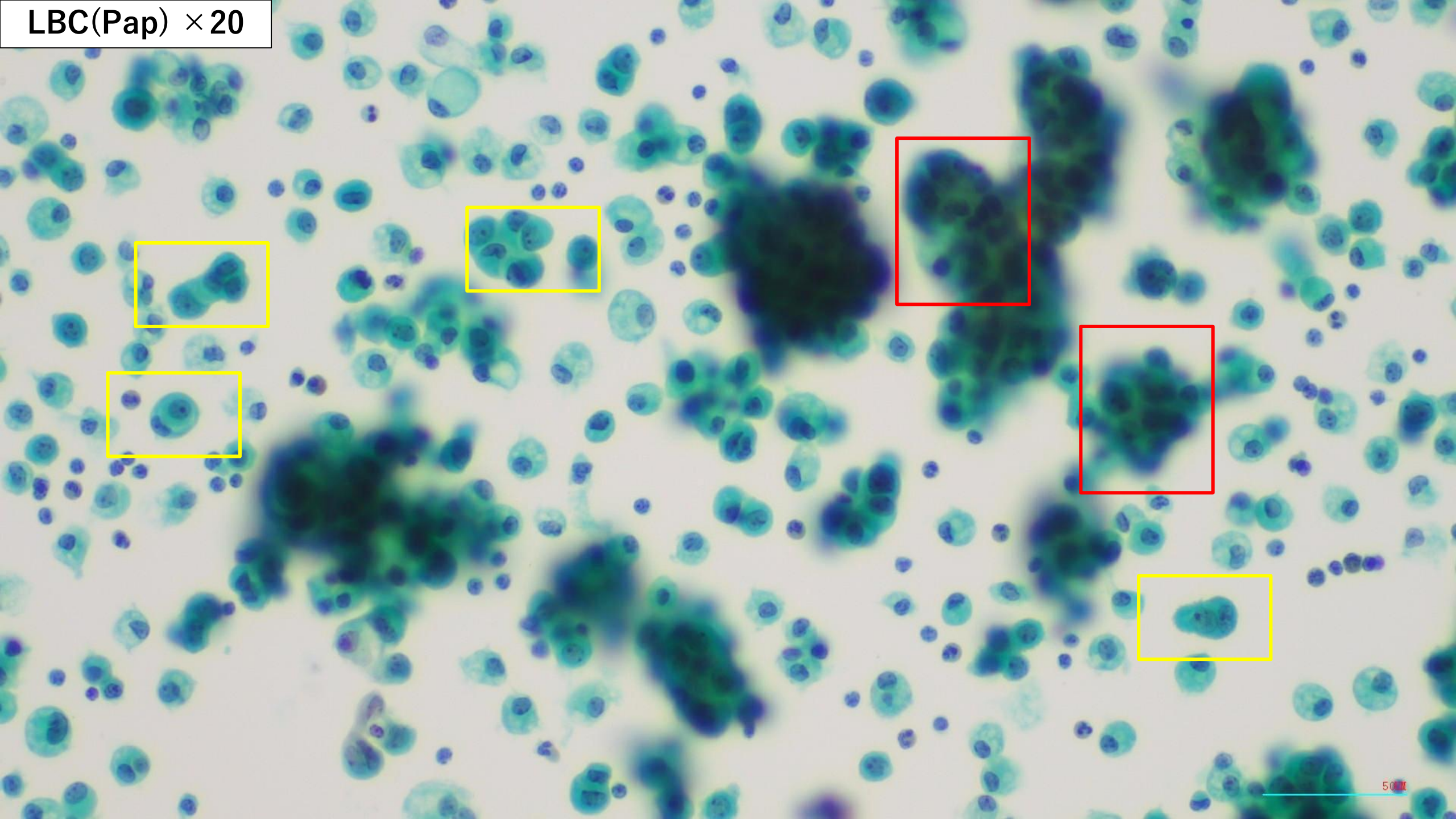

LBC(Pap) × 100 赤粹



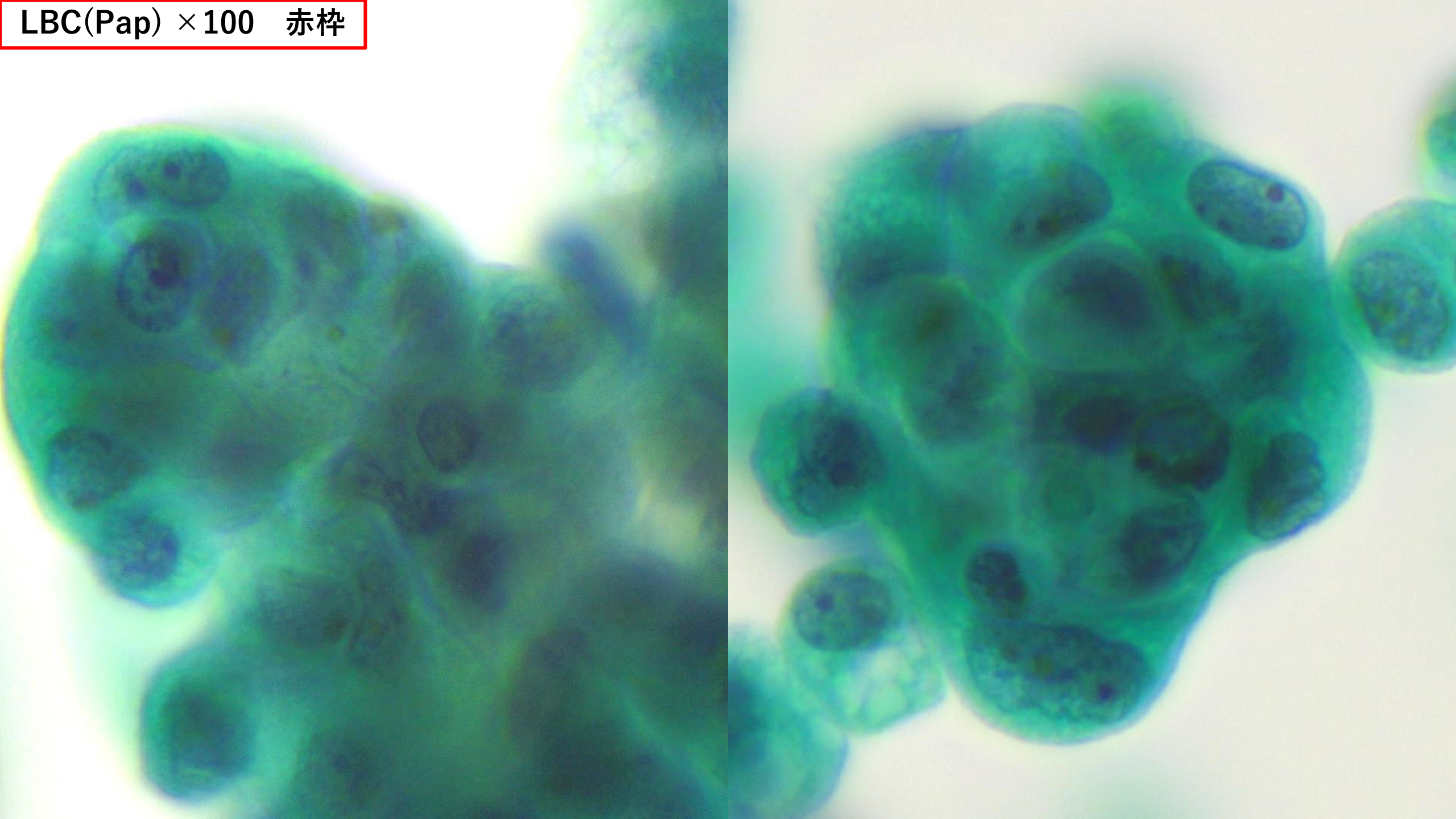

LBC(Pap) × 100 黄桦

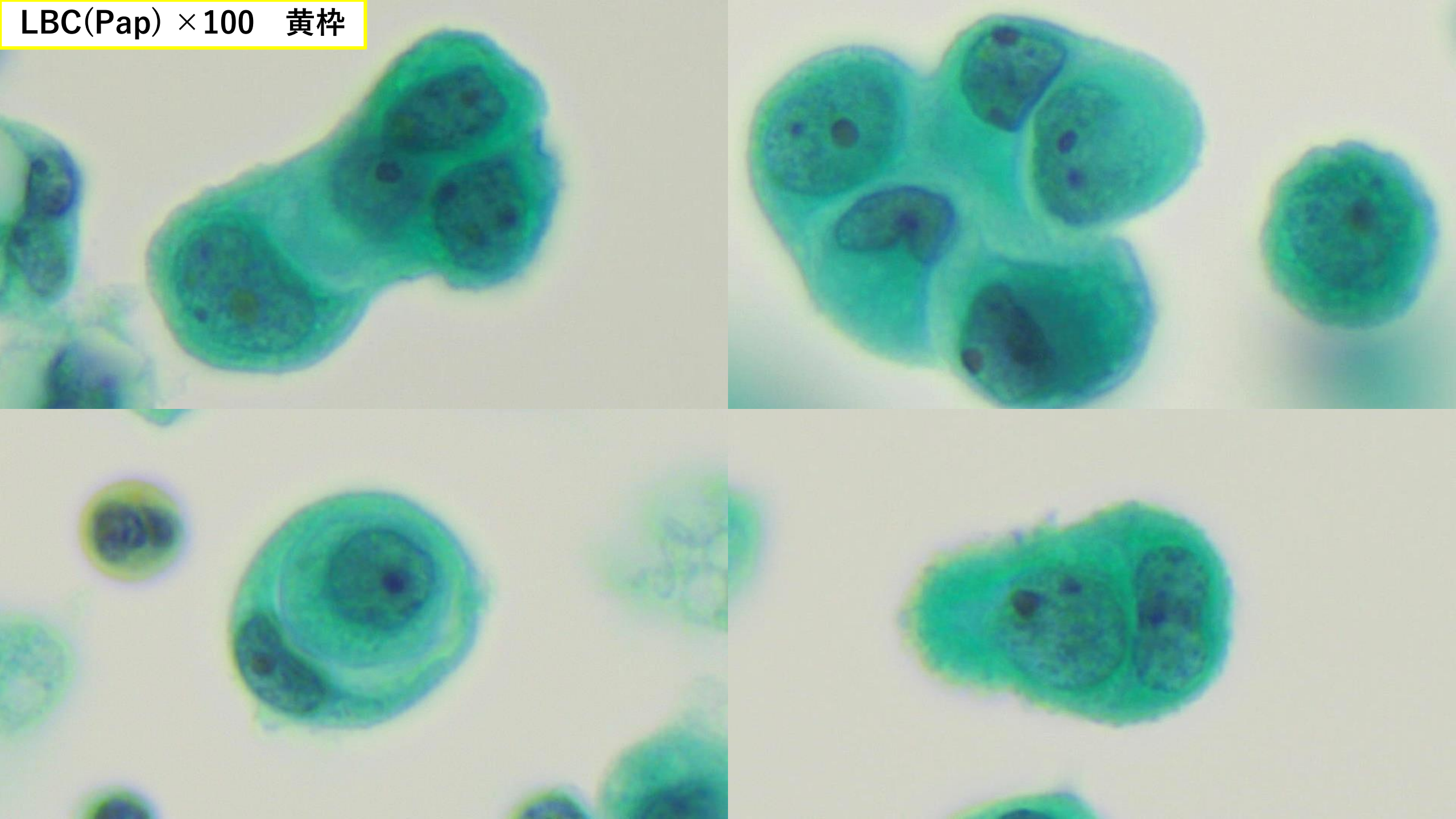

従来法(MGG) × 20



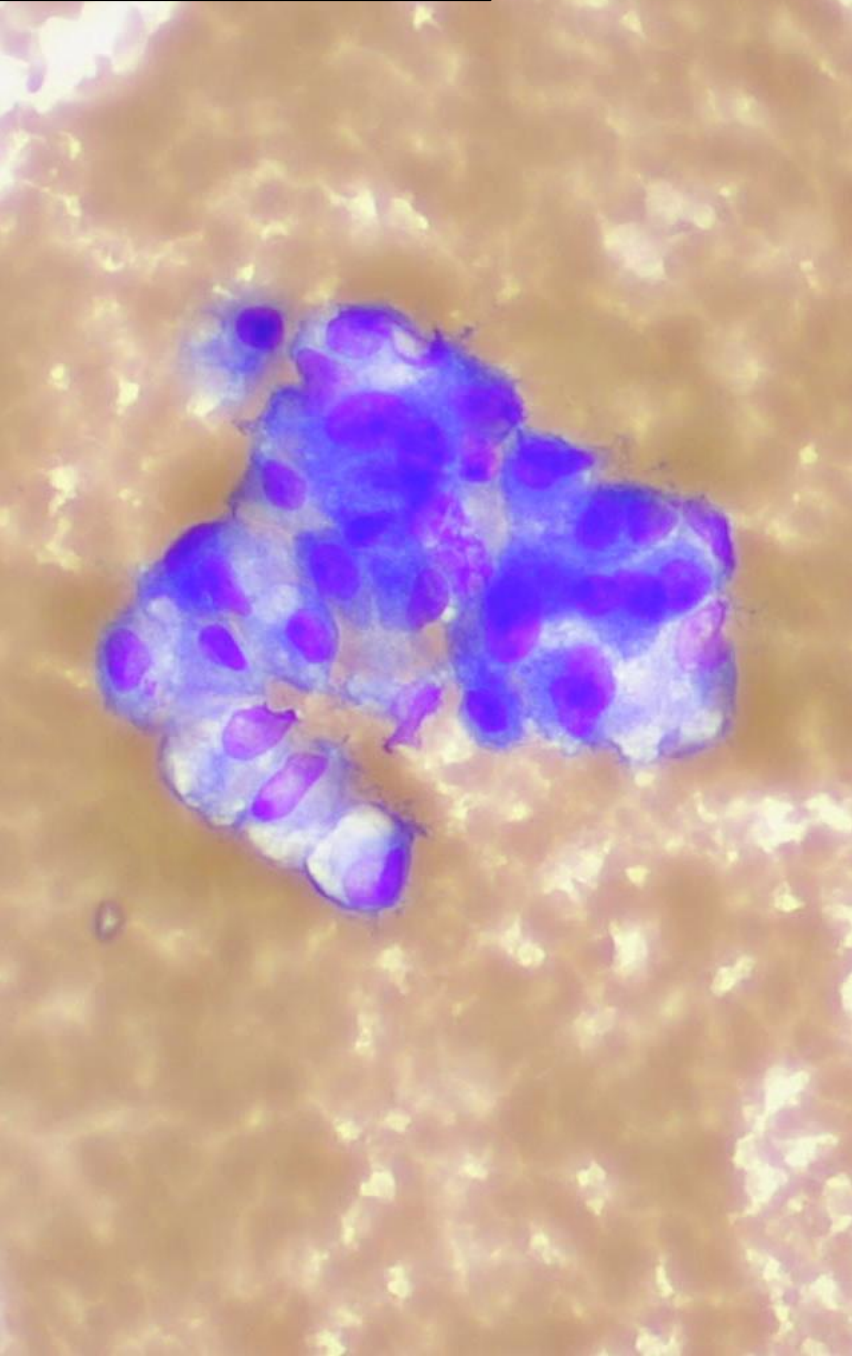

従来法(MGG) × 100





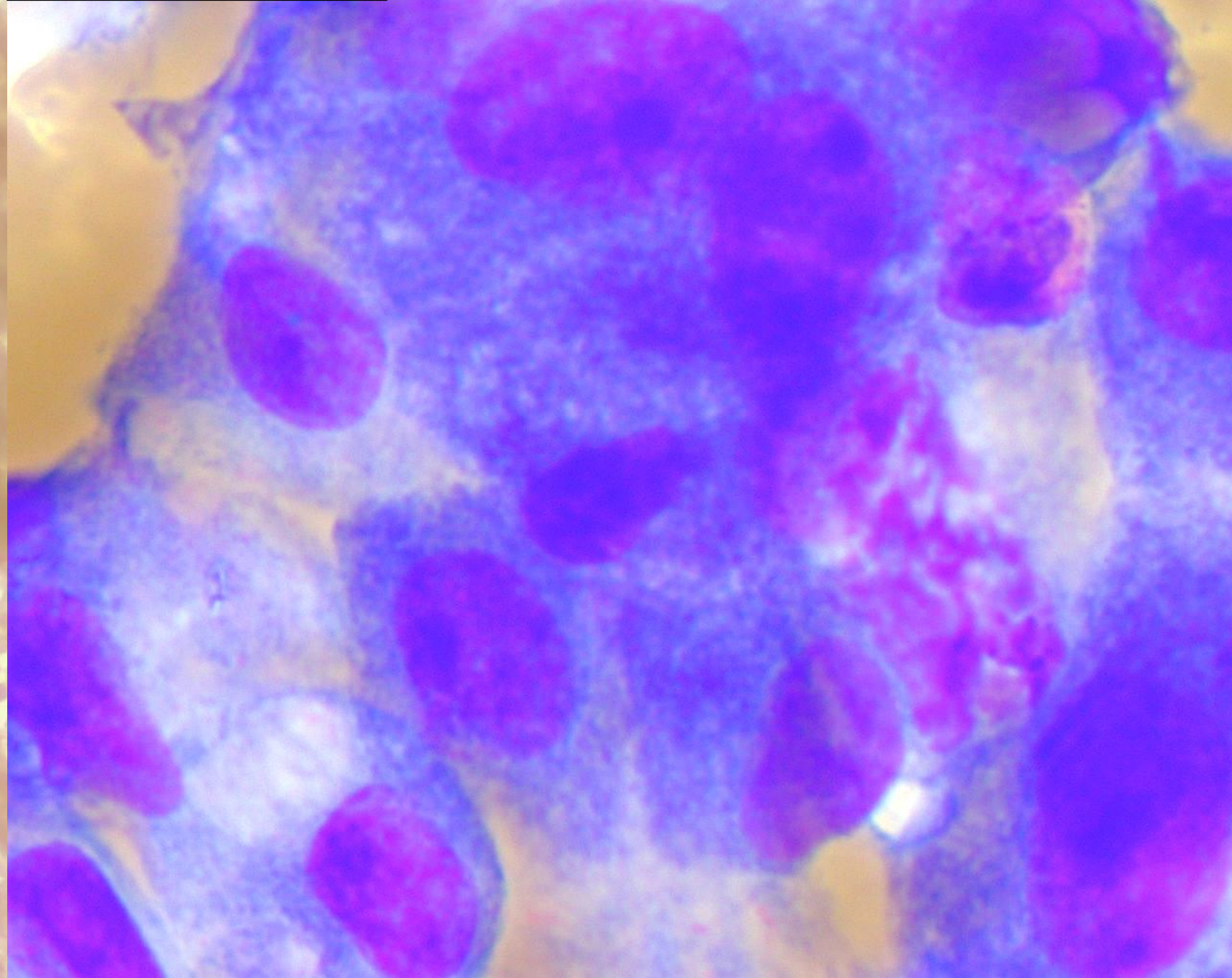

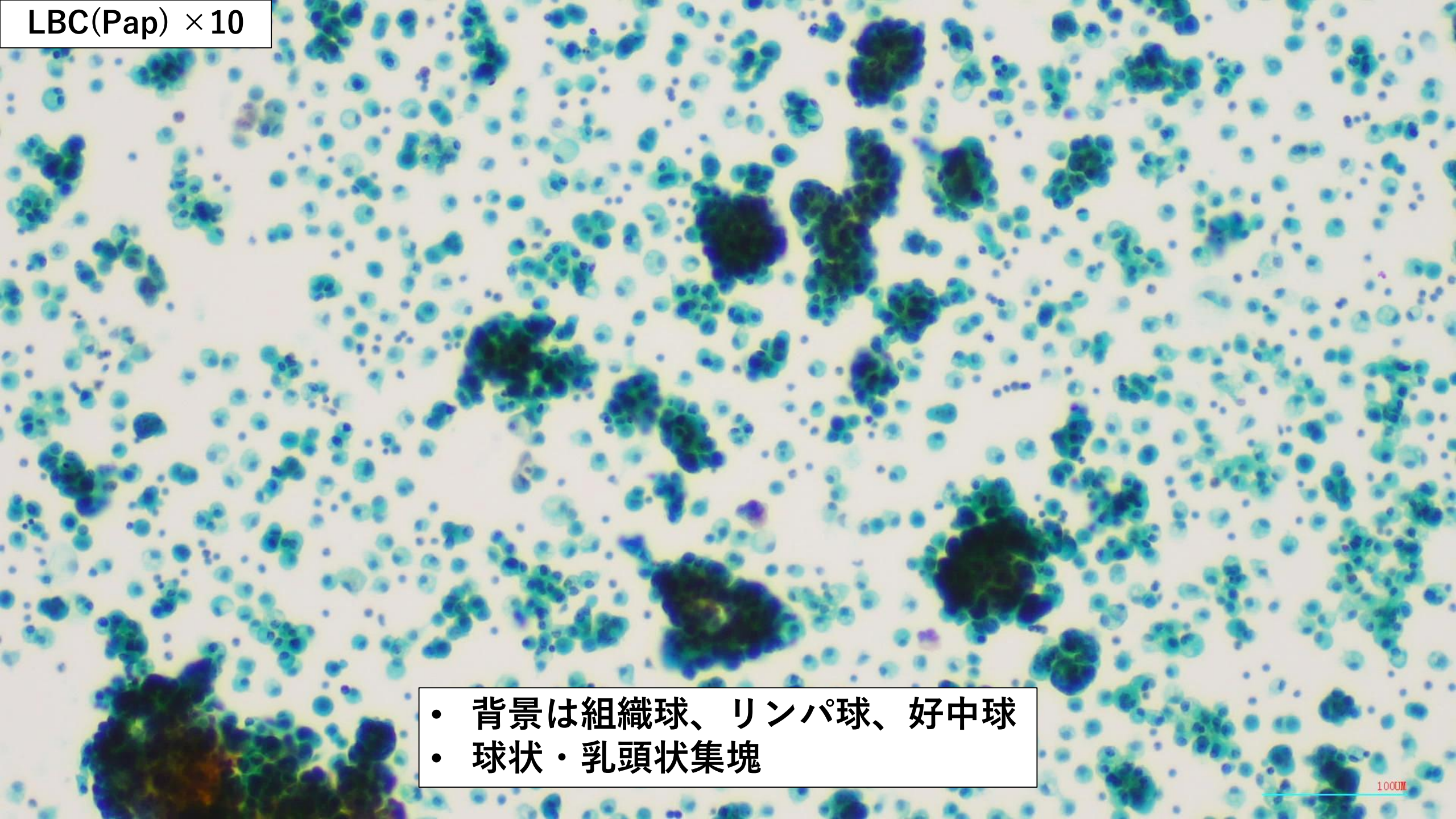

- 背景は組織球、リンパ球、好中球
- 球状・乳頭状集塊

LBC(Pap) × 20



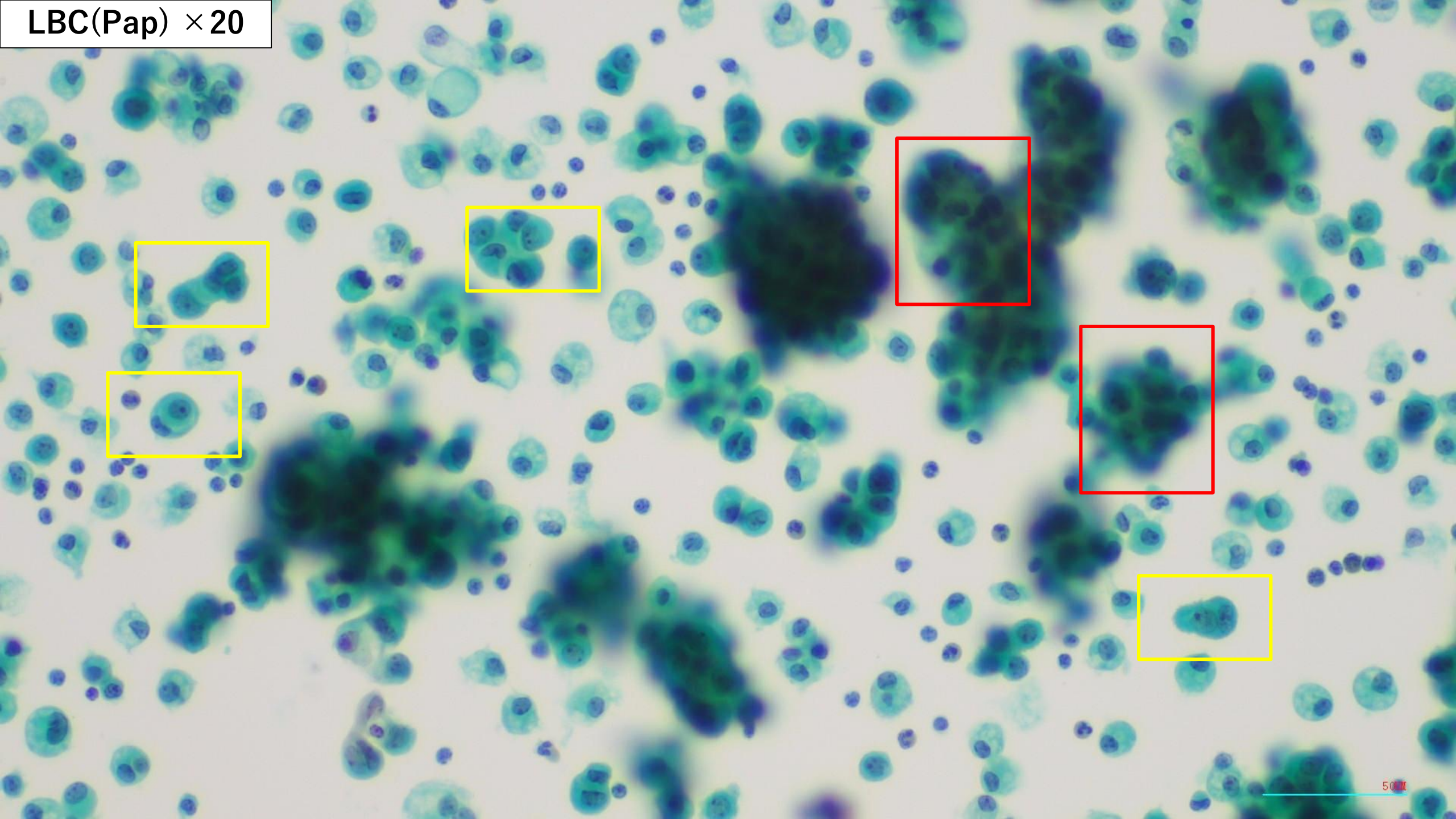

LBC(Pap) ×100 赤粋

- 軽度核腫大
- 軽度核形不整
- 軽度クロマチン増量
- 核小体明瞭
- 小型細胞
- 重積性 (+)



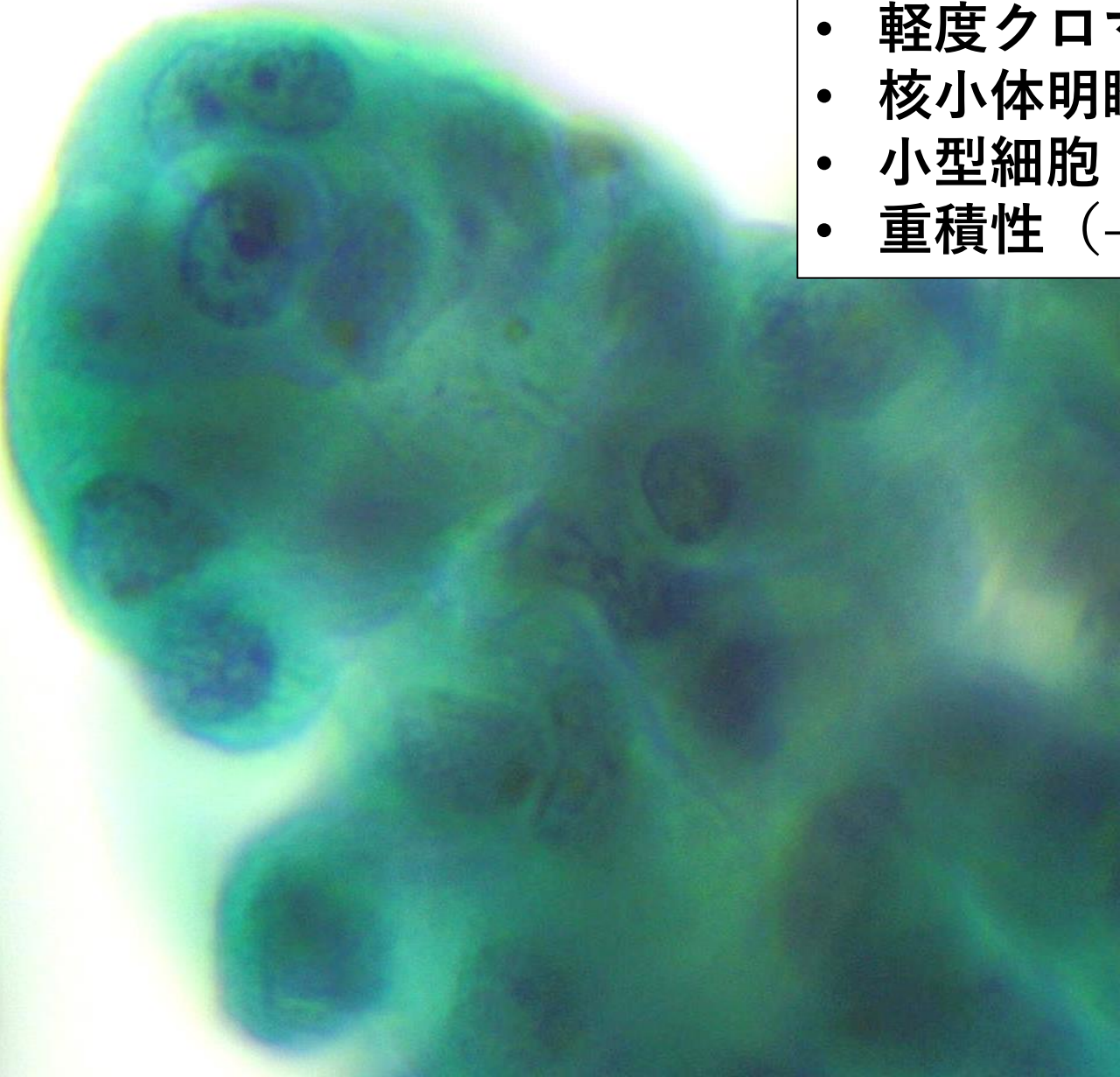

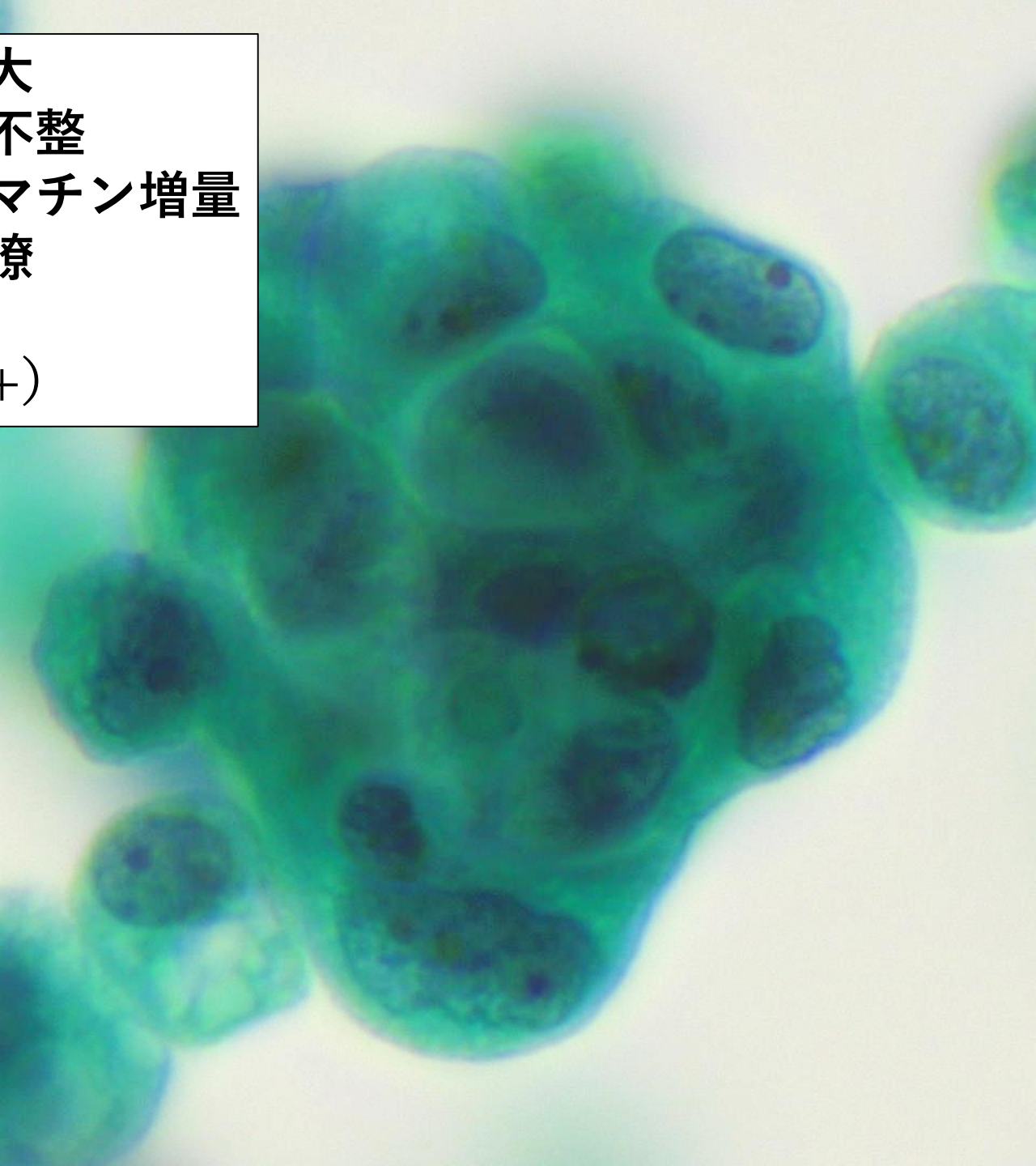

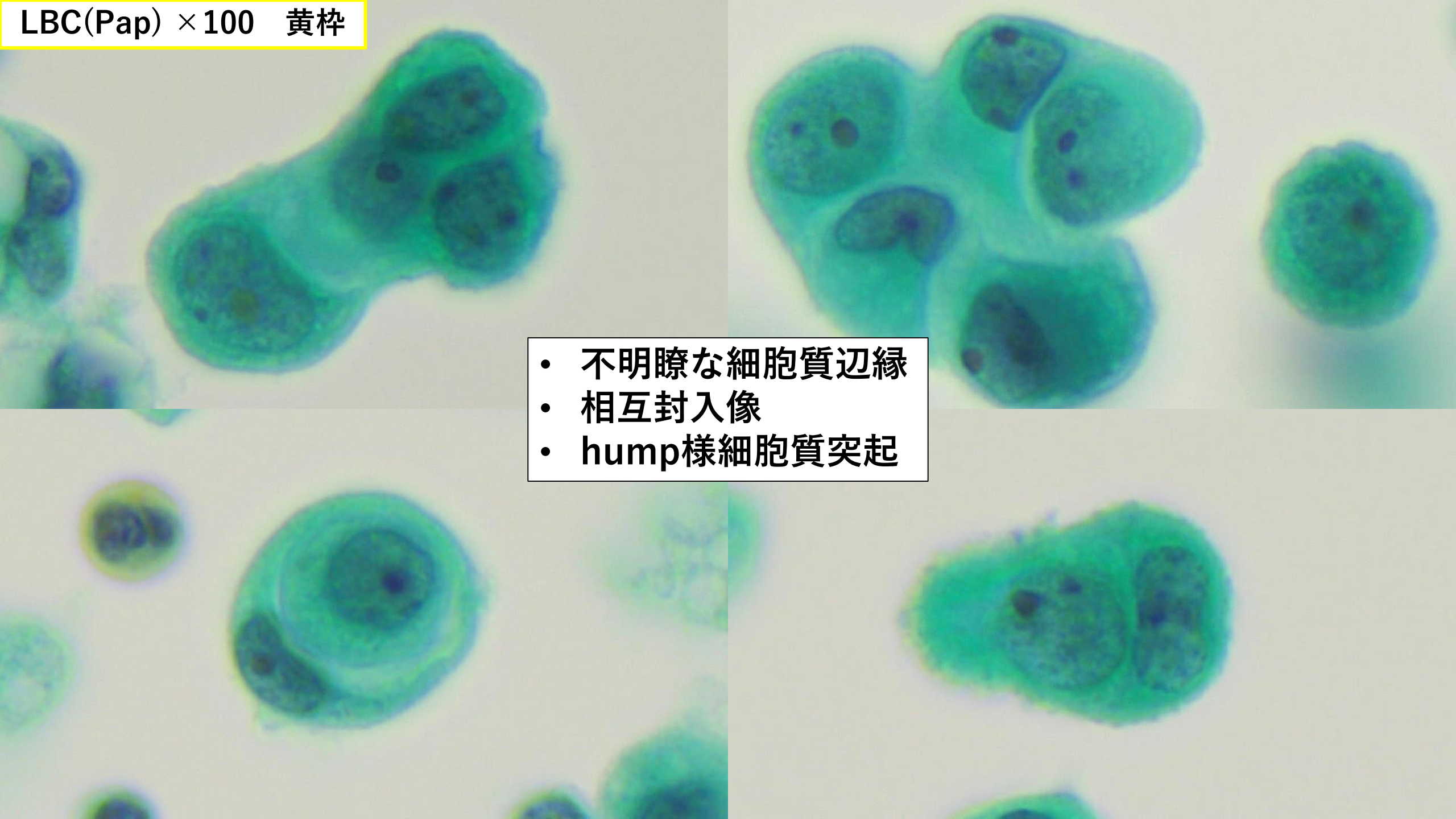

- 不明瞭な細胞質辺縁
- 相互封入像
- hump様細胞質突起

従来法(MGG) × 20



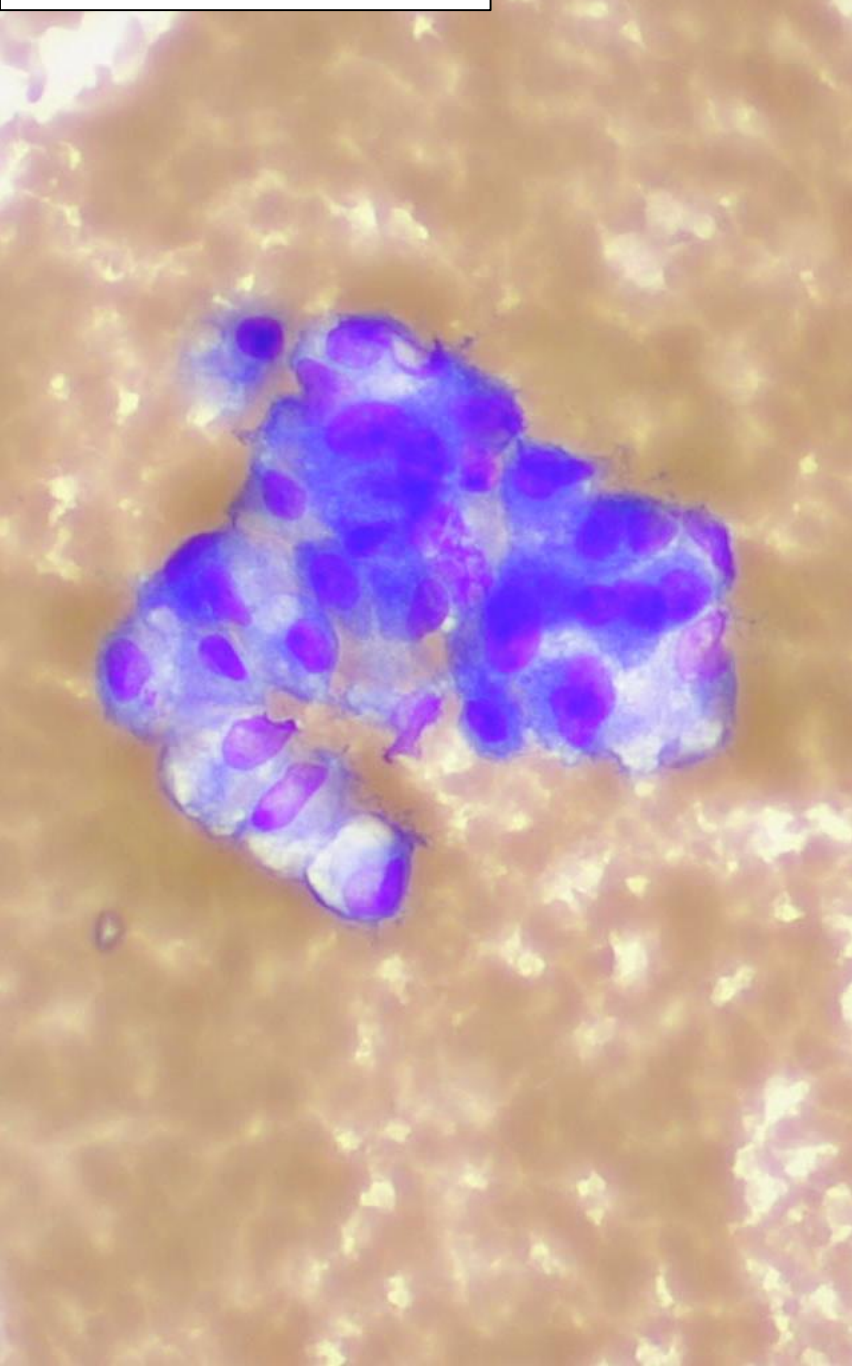

従来法(MGG) × 100



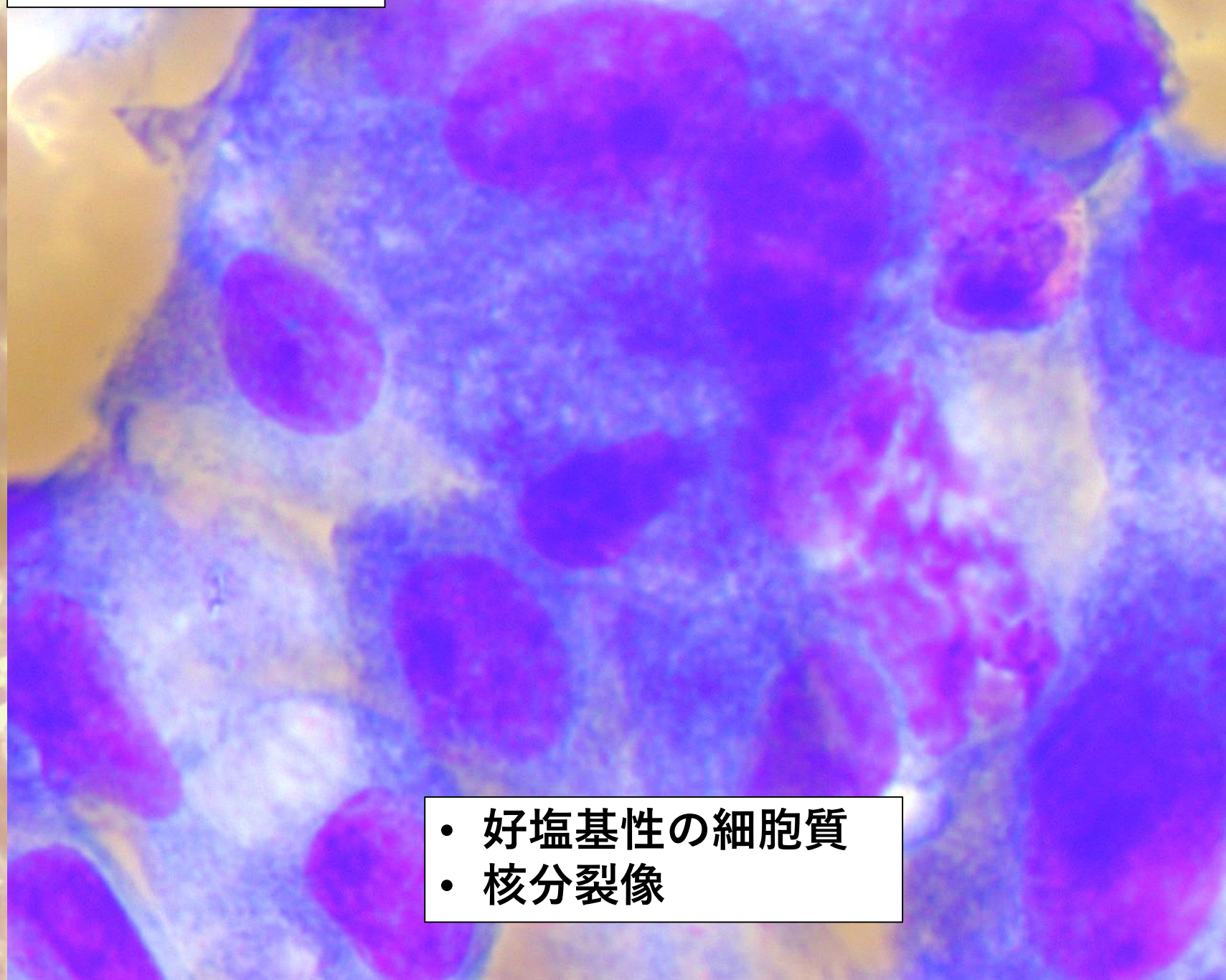

- 好塩基性の細胞質
- 核分裂像

【選択肢】

1. 良性（反応性中皮細胞）

2. 悪性中皮腫

3. 腺癌