

# 症例 2 解説

# 症例

【患者】 70歳代・男性

【材料】 甲状腺穿刺

【経過】 嚥下困難で前医受診。精査目的で当院受診され、触診及びCTにて頸部食道、気管後方、甲状腺全周を覆う頸部腫瘤を指摘された。診断確定のため、甲状腺穿刺が行われた。

# 選択肢

1. 乳頭癌
2. 甲状腺未分化癌
3. 未分化多形肉腫
4. 悪性リンパ腫
5. 転移性腫瘍



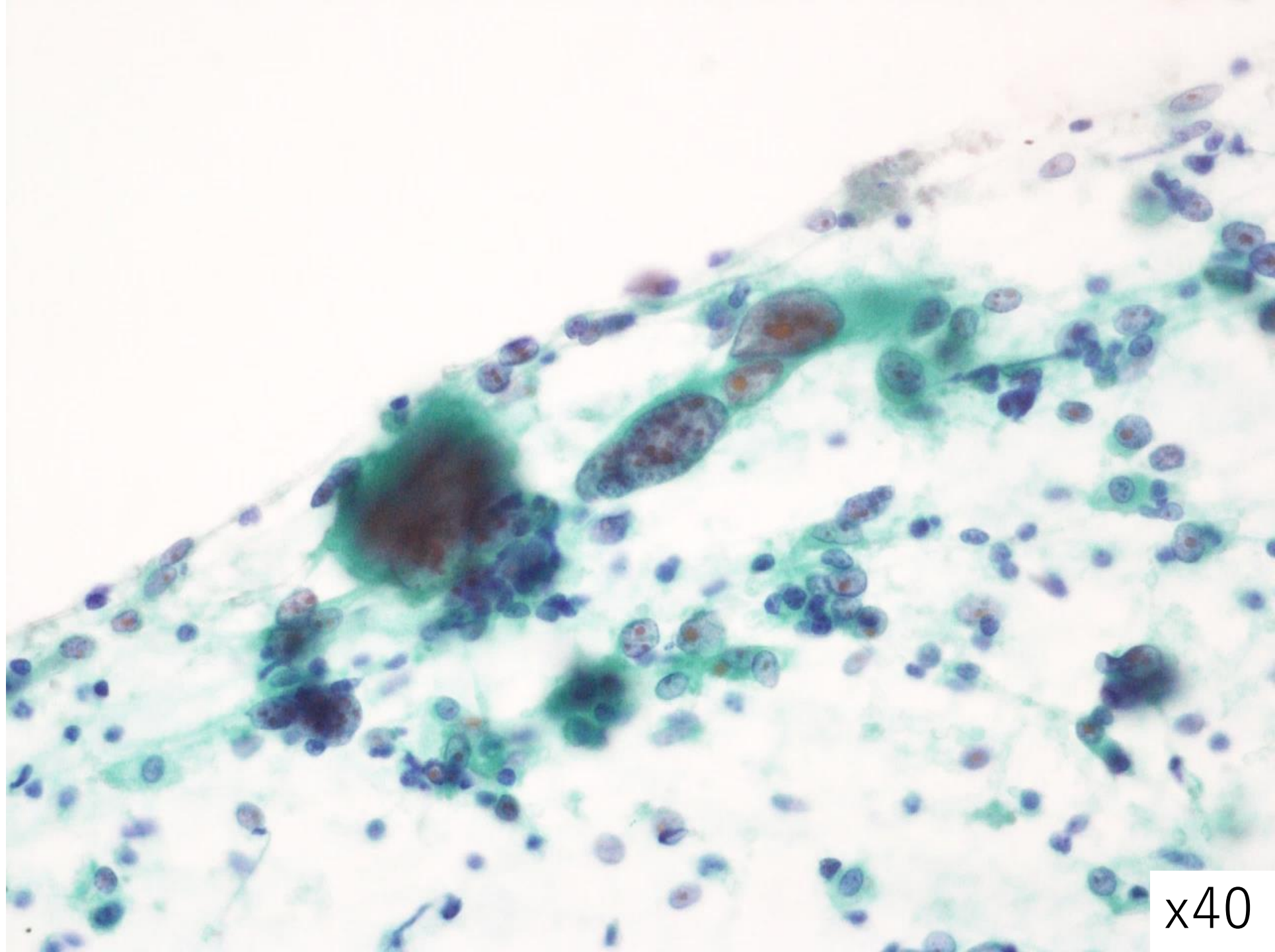

x40



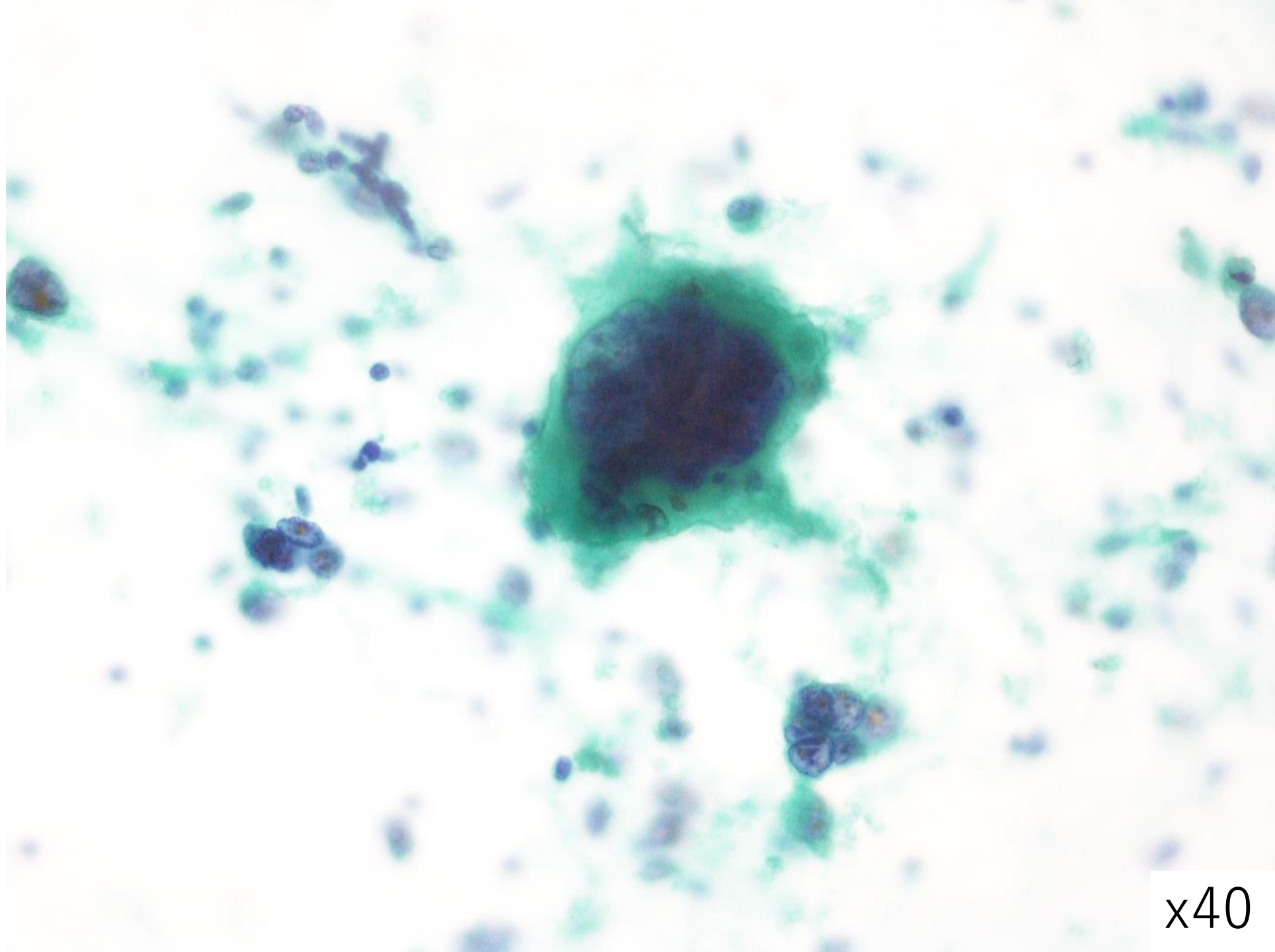

x40



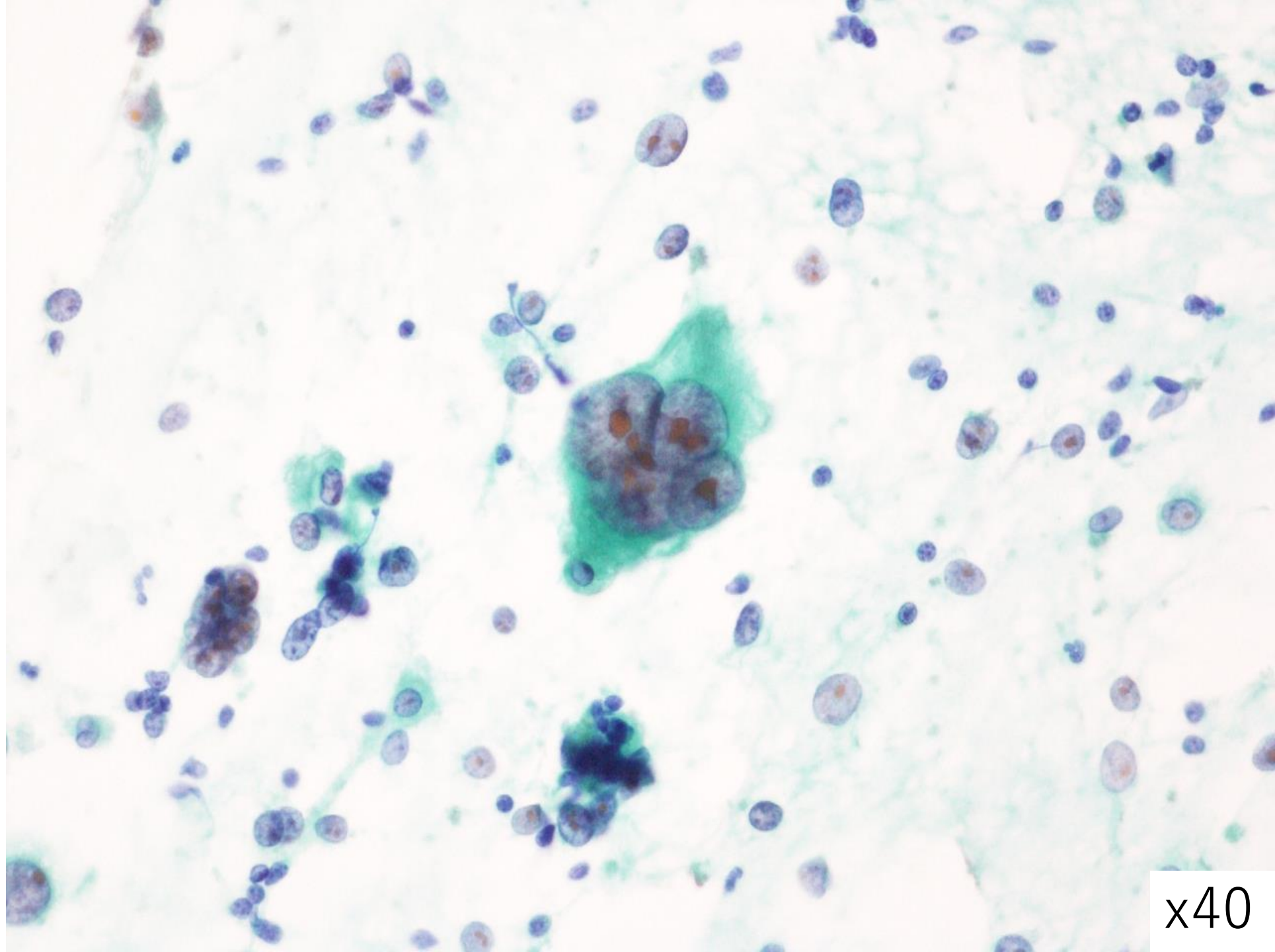

x40



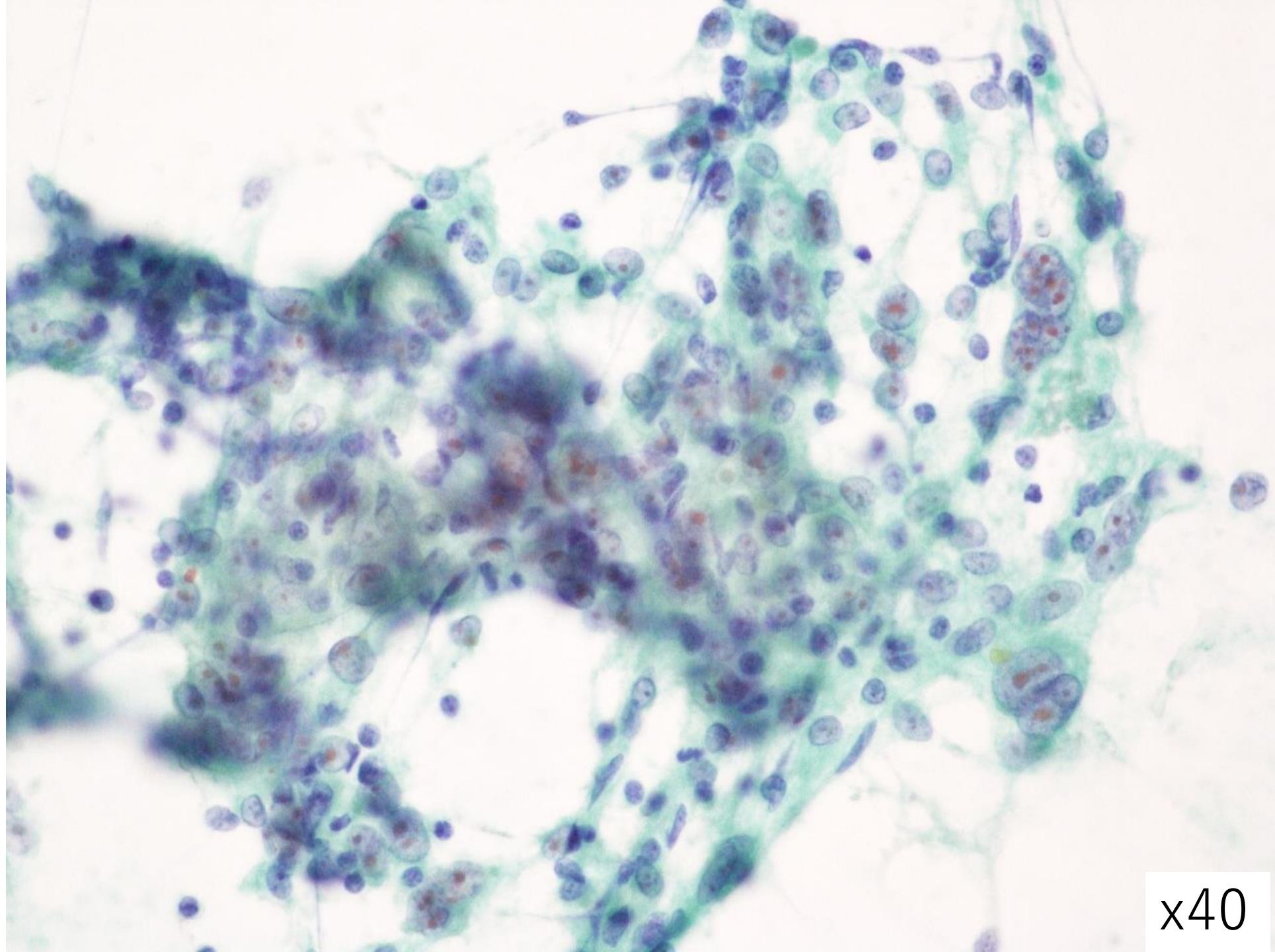

x40



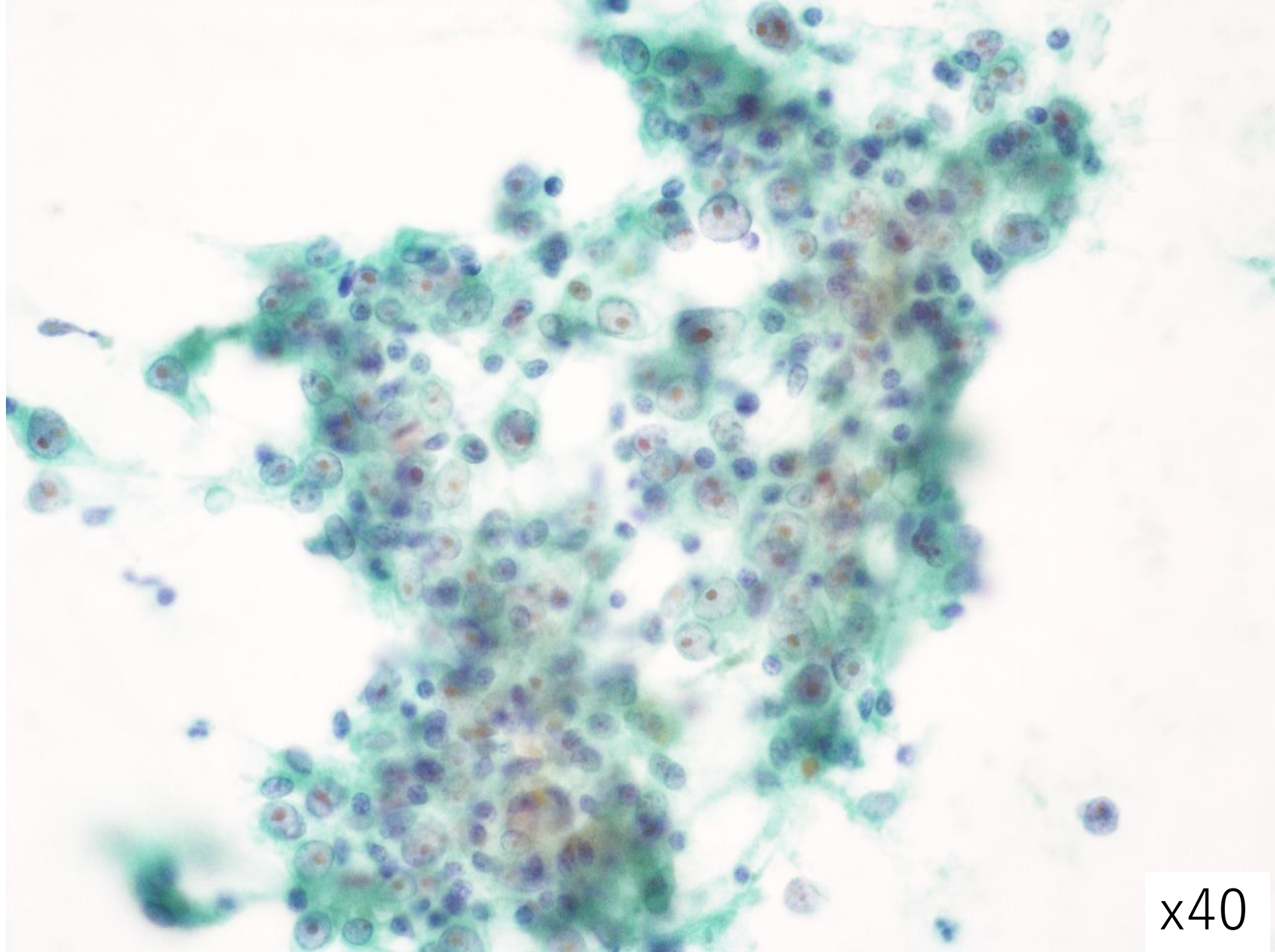

x40

# 選択肢

1. 乳頭癌
2. 甲状腺未分化癌
3. 未分化多形肉腫
- 4. 悪性リンパ腫**
5. 転移性腫瘍