

Medical English 1

第5回

テキスト: 日本病院会

診療情報管理士テキスト診療情報管理2

基礎・医学用語編

解剖学的位置關係

- 平面 (plane)
 - 矢狀面 sagittal plane
 - 前頭面 frontal plane
 - 橫断面 tranverse plane

ドリル(1)

- 図1aイントロで正中矢状断をぬりえ
- 図1bイントロで前頭面をぬりえ
- 図1cイントロで横断面をぬりえ。

胸郭

- 胸骨sternum
 - 胸骨柄manubrium of sternum
 - 胸骨体body of sternum
 - 剑状突起xiphoid process
- 肋骨ribs

ドリル(2)

- 胸骨柄、胸骨体、剣状突起を色分け
- 肋骨の本数を数えてください。

頭蓋骨

- 前頭骨frontal bone
- 頭頂骨parietal bone
- 後頭骨occipital bone
- 側頭骨temporal bone
 - 乳樣突起mastoid process
 - 莖狀突起zygomatic process
- 蝶形骨sphenoid

ドリル(4)

- 前頭骨、頭頂骨、後頭骨、蝶形骨を塗り分け
- 乳様突起、茎状突起を示す

蝶形骨

- 蝶形骨体body of sphenoid
- 大翼greater wing
- 小翼lesser wing
- トルコ鞍sella tuenica
- 頸動脈溝carotid sulcus
- 正円孔foramen rotundum
- 卵円孔foramen ovale
- 視神経管optic canal

ドリル(5)

- トルコ鞍、頸動脈溝、正円孔、卵円孔を示す

副鼻腔paranasal sinuses

- 前頭洞 Frontal sinuses
- 篩骨洞 Ethmoid sinuses
- 蝶形洞 Sphenoid sinuses
- 上顎洞 Maxillary sinuses

Sinus
maxillaris



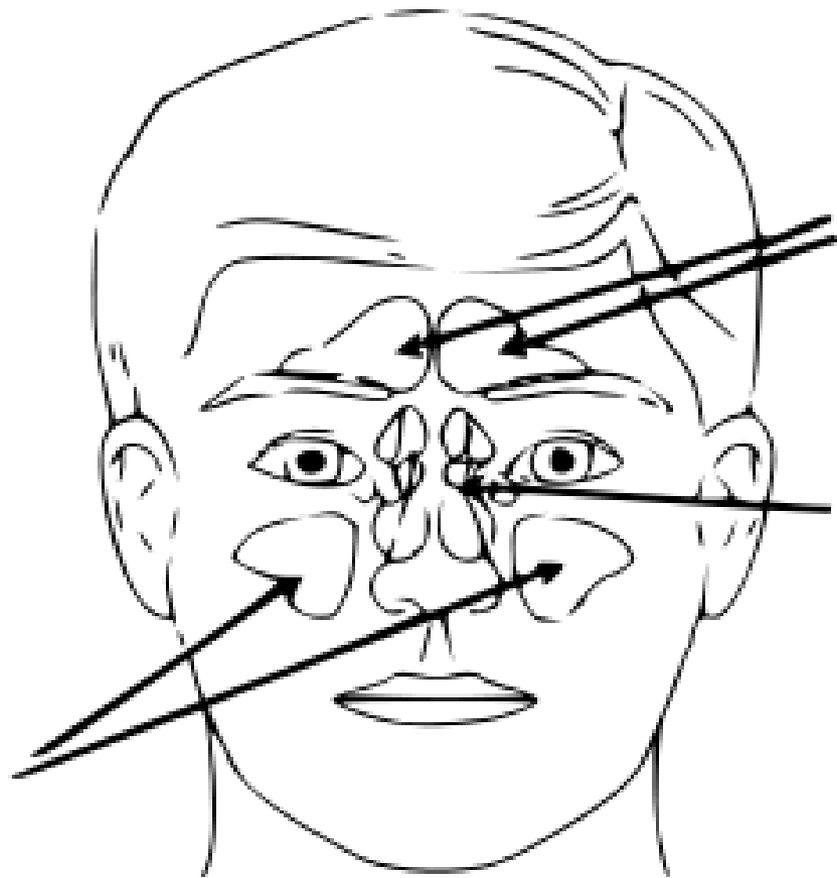

Sinus
frontalis

Sinus sphenoidalis
and
Cellulae ethmoidales