

Medical English 1

第12回

テキスト: 日本病院会

診療情報管理士テキスト診療情報管理2

基礎・医学用語編

Coronary artery

- Right coronary artery 右冠動脈
- Left coronary artery 左冠動脈
 - Descending branch 下行枝
 - Circumflex branch 回旋枝

ドリル(1)

- Right coronary artery、
- Left coronary artery、
- Descending branch、
- Circumflex branch
- を塗り分けてください。

栄養領域

- 右冠動脈(RCA): 洞房結節、房室結節、右心室、心臓の後壁および下壁
- 左冠動脈前下行枝(LAD): 心室中隔、心臓の前壁、心尖部
- 左冠動脈回旋枝(LCX): 心臓の左側壁、左後壁

AHA

冠動脈の番号図



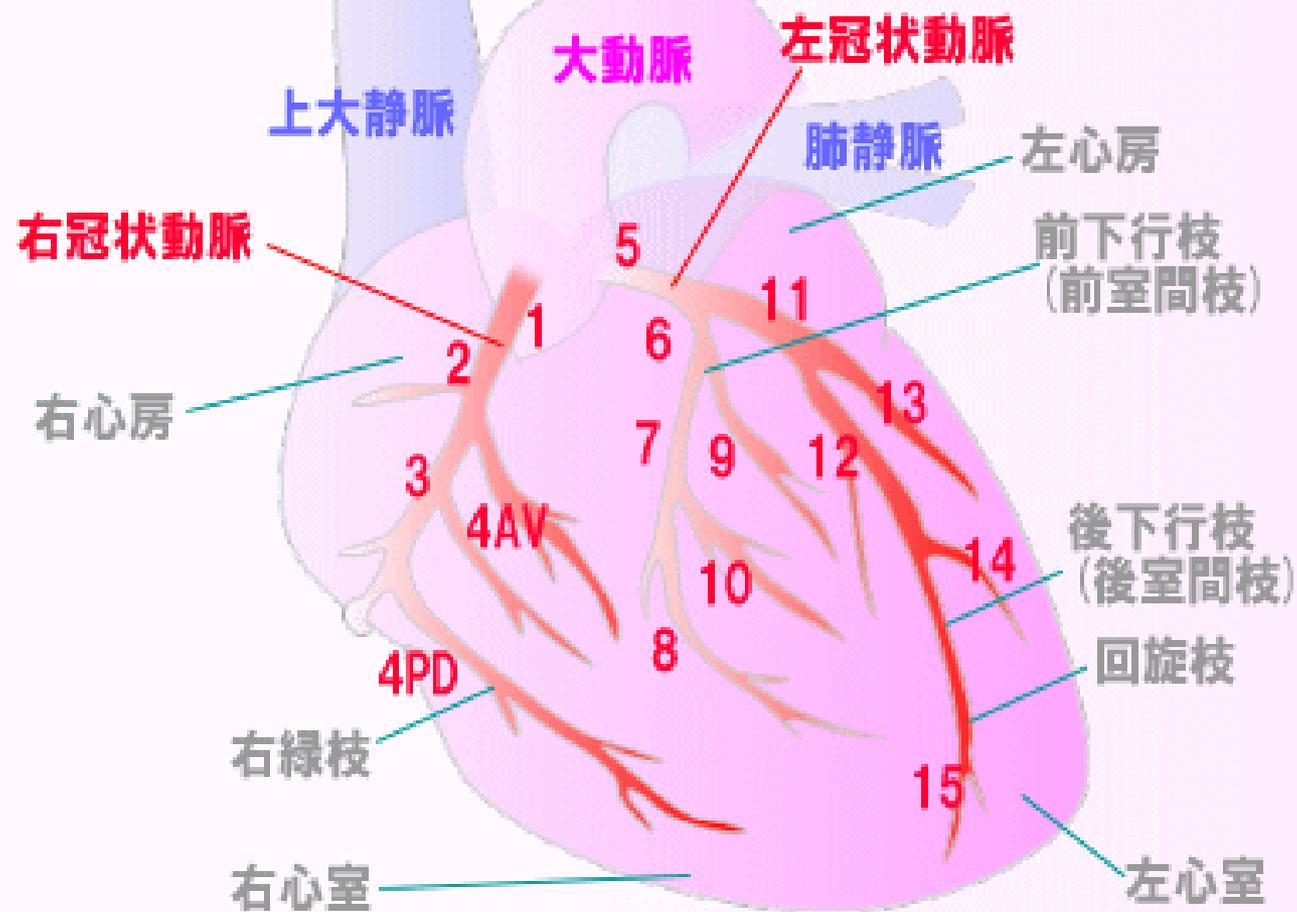

The circle of Willis



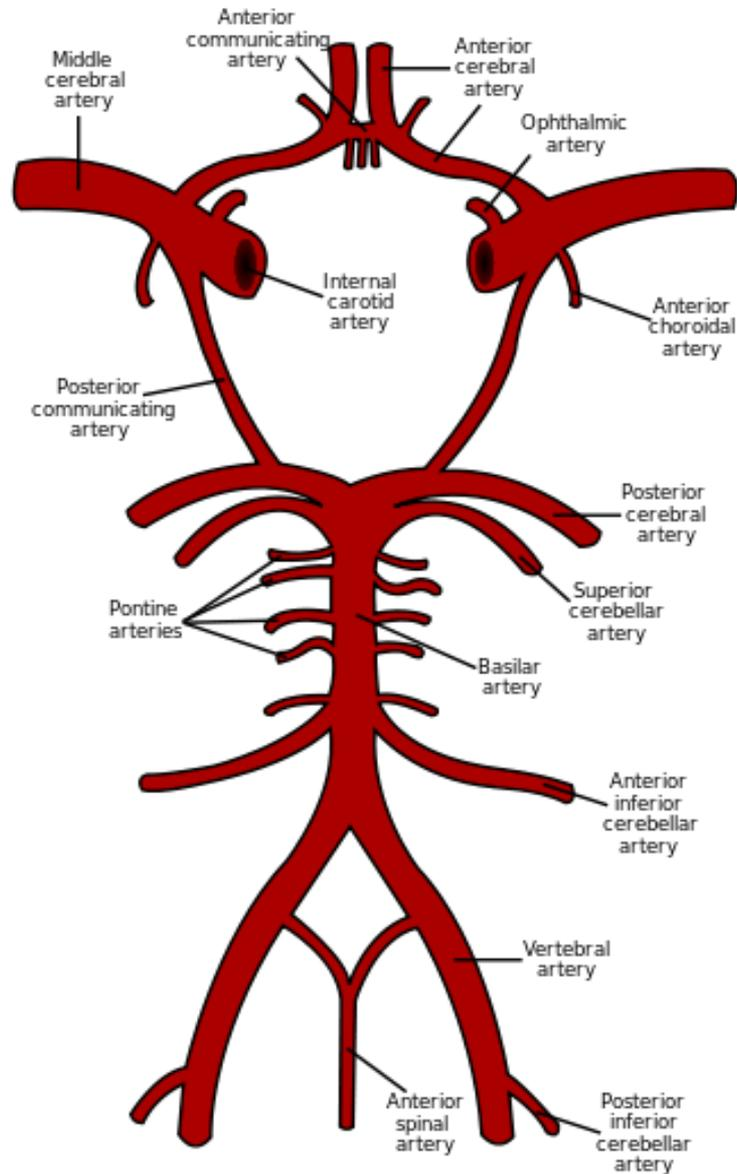

Brain

- Internal carotid artery 內頸動脈
 - Anterior cerebral artery 前大腦動脈
 - Anterior communicating artery 前交通動脈
 - Posterior communicating artery 後交通動脈
 - Middle cerebral artery 中大腦動脈
- Vertebral artery 椎骨動脈
 - Basilar artery 腦底動脈
 - Posterior cerebral artery 後交通動脈

ドリル(2)

- Anterior cerebral artery 前大脳動脈
 - Anterior communicating artery 前交通動脈
 - Posterior communicating artery 後交通動脈
 - Middle cerebral artery 中大脳動脈
 - Basilar artery 脳底動脈
 - Posterior cerebral artery 後大脳動脈
- を塗り分けてください。

aneurism

- 分岐部

- Anterior communicating artery

- Middle cerebral artery

- Posterior cerebral artery

Sub-arachinoid hemorrhage

ドリル(3)

- Anterior communicating artery
- Middle cerebral artery
- Posterior cerebral artery

の分岐部をしめしてください。