

Case 33-2016 :

A 30-Year Old Woman with Severe Lower Abdominal Pain and Chills

(*N Engl J Med* 2016; 375:1672-1681)

Problem List

#1 腹痛

- 8日前より増悪寛解を繰り返している両側下腹部痛。
- ナプロキセンで寛解。仰臥位以外の姿勢で苦痛。
- 筋性防御(+)、反跳痛(-)

#2 下痢

- 5日頃前より食事に伴う水様性・非血性下痢。絶食で寛解。

#3 頻脈

- HR 129 bpm

#4 卵巣嚢腫

- 10代の頃に指摘

#5 白血球増多

- 27400 (Day 1) → 18800 (Day 2)
- 好中球優位(~93%)

#6 膿尿

- WBC 20-50 HPF
- Leukocyte esterase (+) (Nitrite (-))

#7 尿 Urobilinogen 陽性

#8 尿 Ketone 陽性

☆追加で行うべき検査を挙げてください。

Case 33-2016 :

A 30-Year Old Woman with Severe Lower Abdominal Pain and Chills

(*N Engl J Med* 2016; 375:1672-1681)

【追加検査】

	Reference Range, Adults	On Arrival, ED of this hospital	This hospital, Day 2
Urine hCG	-	negative	-
Serum hCG	<6	<6	-
CA-125	0.0-35.0	-	196.1

【造影 CT】



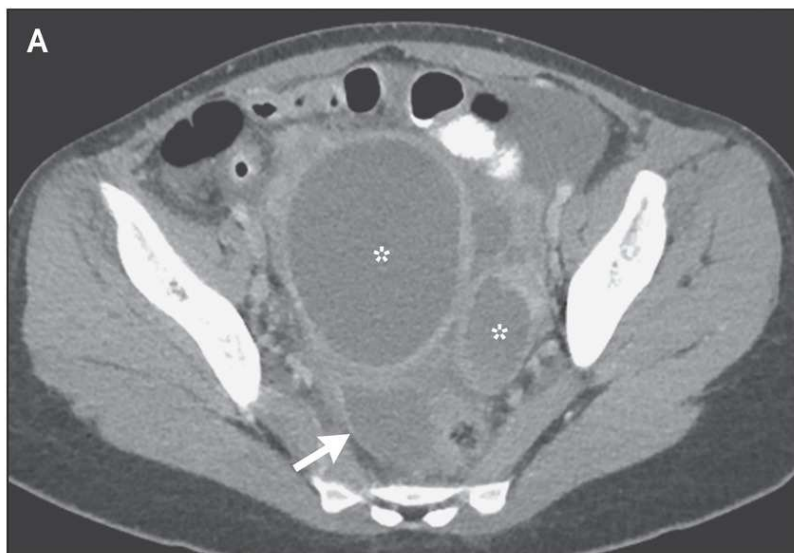

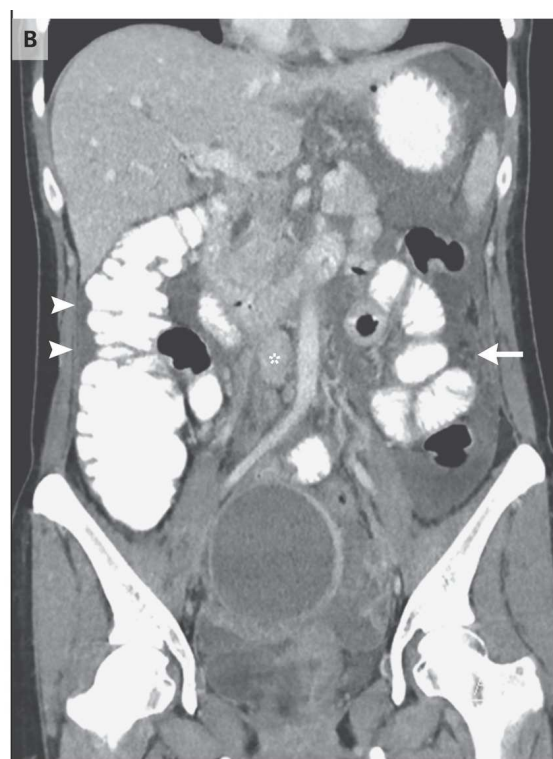

右付属器に最大径 8.8cm の嚢腫。壁は肥厚しており、造影効果を伴う。左付属器に最大径 4.3cm の同様な嚢腫。その他、後腹膜リンパ節の腫脹、腹水、腸管の軽度なびまん性肥厚を認める。

追加 Problem List

#9 CA-125 高値

#10 両側付属器嚢腫

-壁肥厚、壁造影効果を伴う。

#11 腹水

#12 後腹膜リンパ節腫脹

☆鑑別診断を挙げてください。