

Case 17-2002: A 55-Year-Old Man with Second-Degree Atrioventricular Block and Chest Pain
(Volume 346: 1732-1738)

以下にプロブレムリストを列挙する。

#1 胸苦しい

ニトロでは改善しない胸苦しさがここ一ヶ月持続している。

#2 労作時呼吸困難

#1 とともに出現している。

#3 伝導障害

今回発見された。心室興奮 40/min の 2 度房室ブロック。
頸静脈波でも房室解離を示唆するキャノン A 波が出ている。
参考までに下図は健常者の頸静脈波である。



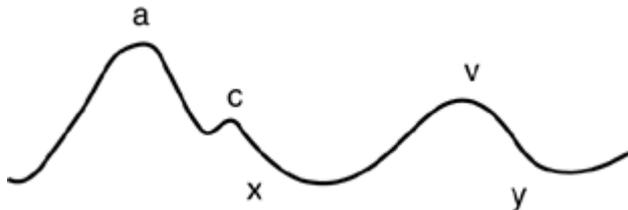

#4 有痛性のしこり

2 ヶ月前に左手の指先にしこりを自覚。
何かにさされたりかまれたりした記憶はない。
入院時も、左第 2, 3 指 PIP、MCP 関節がはれていた。

#5 軽い肝機能障害

入院時、GPT68 と軽い肝機能障害が見られた。

#6 抗核抗体陽性

入院時、160 倍希釈まで speckled pattern が見られた。
参考までに 160 倍希釈でも健常者の 5% が陽性となる。

#7 弁逆流

MR、TR、AR がそれぞれわずかに見られる。

#8 右心系の拡張

左心系は正常であった。

#9 高脂血症

HDL30 ということで低 HDL 性の高脂血症が認められる。

